NIT 901217211-9
TELEFONOS: (1) 2644858 - 3126336277 DIRECCION: CRA. 78K # 40B – 68 SUR
WWW.ANIMALVETER.COM

INFORME RADIOGRAFICO

FECHA:	18/02/2026	DR (A):	N/R
MASCOTA:	CHISPAS	EDAD:	3 AÑOS
ESPECIE:	FELINO	SEXO:	MACHO
RAZA:	DSH	PROPIETARIO:	ALCALDIA
ESTUDIO:	RADIOLOGICO		

Motivo del estudio: INTOXICACION.

Hallazgos radiográficos:

Se evidencia aumento del tamaño de la silueta cardíaca, con un Vertebral Heart Score (VHS) estimado en 8.7 vértebras, valor superior al rango de referencia descrito para la especie felina, compatible con cardiomegalia. La silueta presenta configuración redondeada con mayor ocupación del espacio torácico caudoventral. El parénquima pulmonar presenta patrón mixto alveolar e intersticial, caracterizado por aumento difuso de la opacidad pulmonar con áreas de consolidación alveolar y presencia de broncogramas aéreos, hallazgos compatibles con edema pulmonar. La distribución es más evidente en los campos pulmonares izquierdos. En la región perihiliar izquierda se identifica una zona alveolar de bordes poco definidos, sin delimitación nodular clara. Este hallazgo puede estar relacionado con consolidación inflamatoria focal, neumonía o, en menor probabilidad, proceso neoproliferativo primario o secundario. La radiografía simple no permite caracterización tisular definitiva. No se identifican signos radiográficos de efusión pleural significativa en el estudio actual. Las estructuras óseas torácicas no presentan alteraciones relevantes.

Conclusión:

1. Cardiomegalia (VHS 8.7) compatible con aumento del tamaño cardíaco en paciente felino.
2. Patrón pulmonar alveolar e intersticial compatible con edema pulmonar, de probable origen cardiogénico en el contexto de cardiomegalia.
3. Zona alveolar perihiliar izquierda de bordes mal definidos, compatible con consolidación inflamatoria; neumonía es un diagnóstico diferencial. Proceso neoplásico pulmonar se considera menos probable con los hallazgos actuales.
4. En conjunto, los cambios son altamente sugestivos de enfermedad cardiaca felina con compromiso pulmonar secundario, siendo la cardiomiopatía hipertrófica una consideración diagnóstica relevante.

Recomendaciones:

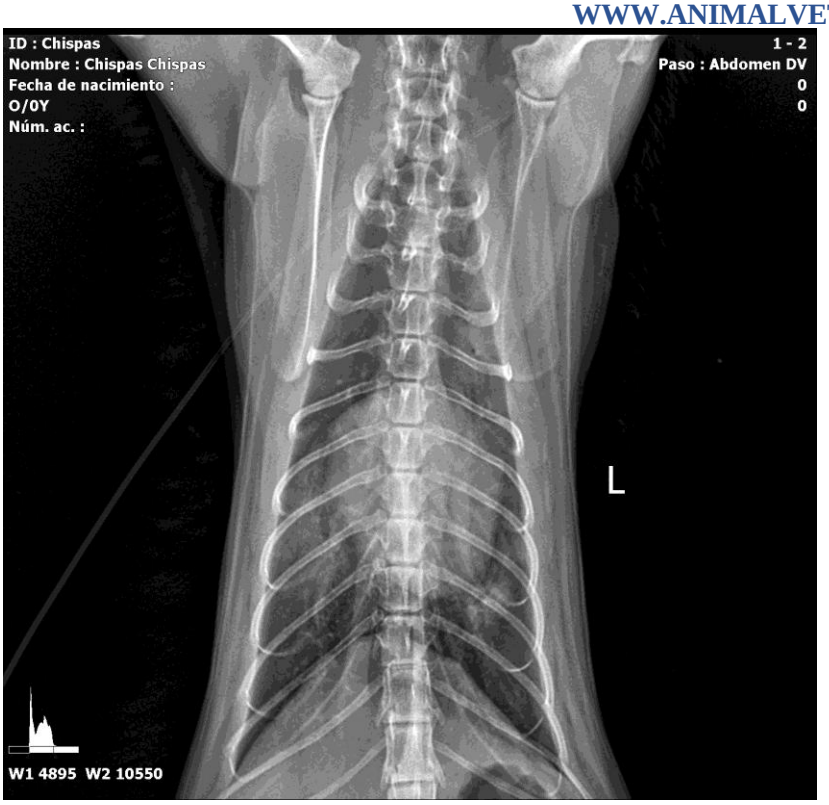
1. Se recomienda valoración cardiológica completa mediante ecocardiografía Doppler, con énfasis en evaluación de grosor parietal ventricular, función diastólica y presencia de obstrucción dinámica, para descartar cardiomiopatía hipertrófica felina.
2. Se sugiere monitoreo clínico estrecho y control radiográfico posterior para evaluar resolución del patrón alveolar.

NIT 901217211-9
TELEFONOS: (1) 2644858 - 3126336277 DIRECCION: CRA. 78K # 40B – 68 SUR
WWW.ANIMALVETER.COM



TELEFONOS: (1) 2644858 - 3126336277
DIRECCION: CRA. 78K # 40B – 68 SUR

NIT 901217211-9
TELEFONOS: (1) 2644858 - 3126336277 DIRECCION: CRA. 78K # 40B – 68 SUR
WWW.ANIMALVETER.COM



DR. Deibert Alfonso Díaz R.
Médico veterinario Zootecnista F.U.S.M
Esp. Diplm. En imágenes diagnosticas C.U.R.
M.P. 25644

TELEFONOS: (1) 2644858 - 3126336277
DIRECCION: CRA. 78K # 40B – 68 SUR